



(index.php)

GONZALEZDJC@GMAIL.COM ➔ **Salir** (index.php?

desac=cXJmbnBndmlu)



(contacto.php?sec=contacto)

IMAGEN DEL TRIMESTRE

Autor(es): Nelson Carrillo,

Volumen 69 - Número 1 / Tipo de Artículo: Imagen del trimestre

19/01/2016 - (Leído: 57 veces)

CASO 1

Paciente de 32 años, revela tener hábitos homosexuales. Desde 3 meses antes, presenta dolor abdominal en el hipocondrio derecho, de mediana intensidad y pérdida progresiva de peso. En el laboratorio hay descenso marcado del conteo de los leucocitos, se hizo TAC abdominal



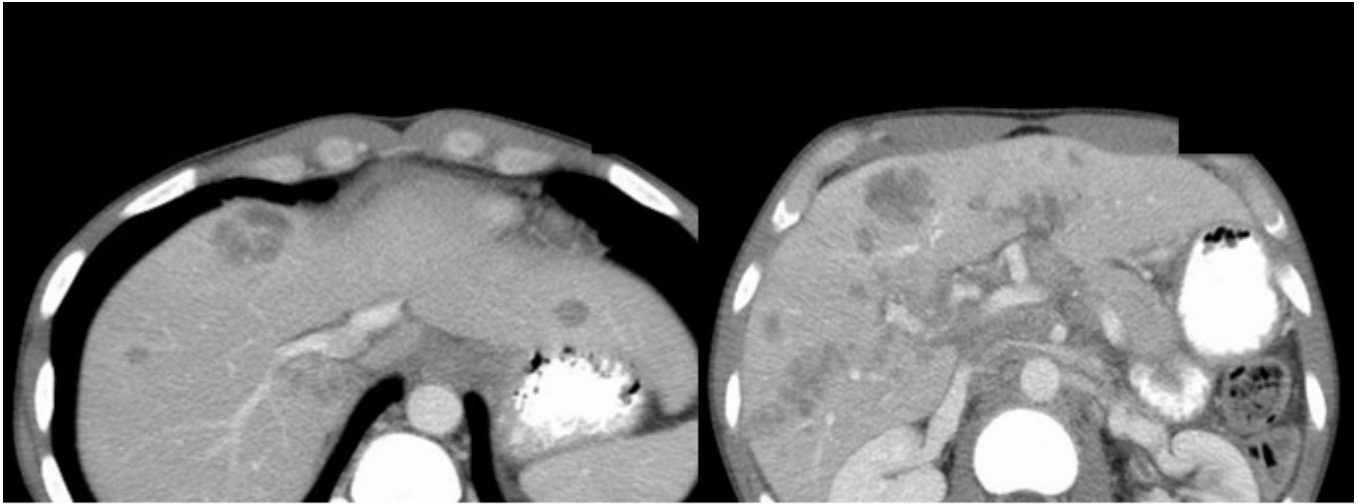

CASO 1 RESPUESTAS

- A. Abscesos piógenos múltiples
- B. Hepatocarcinoma multilobular
- C. Colangitis aguda
- D. Sarcoma de Kaposi hepático



CASO 1 RESPUESTAS CORRECTA

- D. Sarcoma de Kaposi

Comentarios: Se hizo biopsia dirigida y el estudio histopatológico demostró Sarcoma de Kaposi , una lesión de mal pronóstico, observada en el Síndrome de Inmunodeficiencia avanzado.

CASO 2

Niño de 5 años el cual es traído de urgencia por disfagia de 2 horas de evolución.



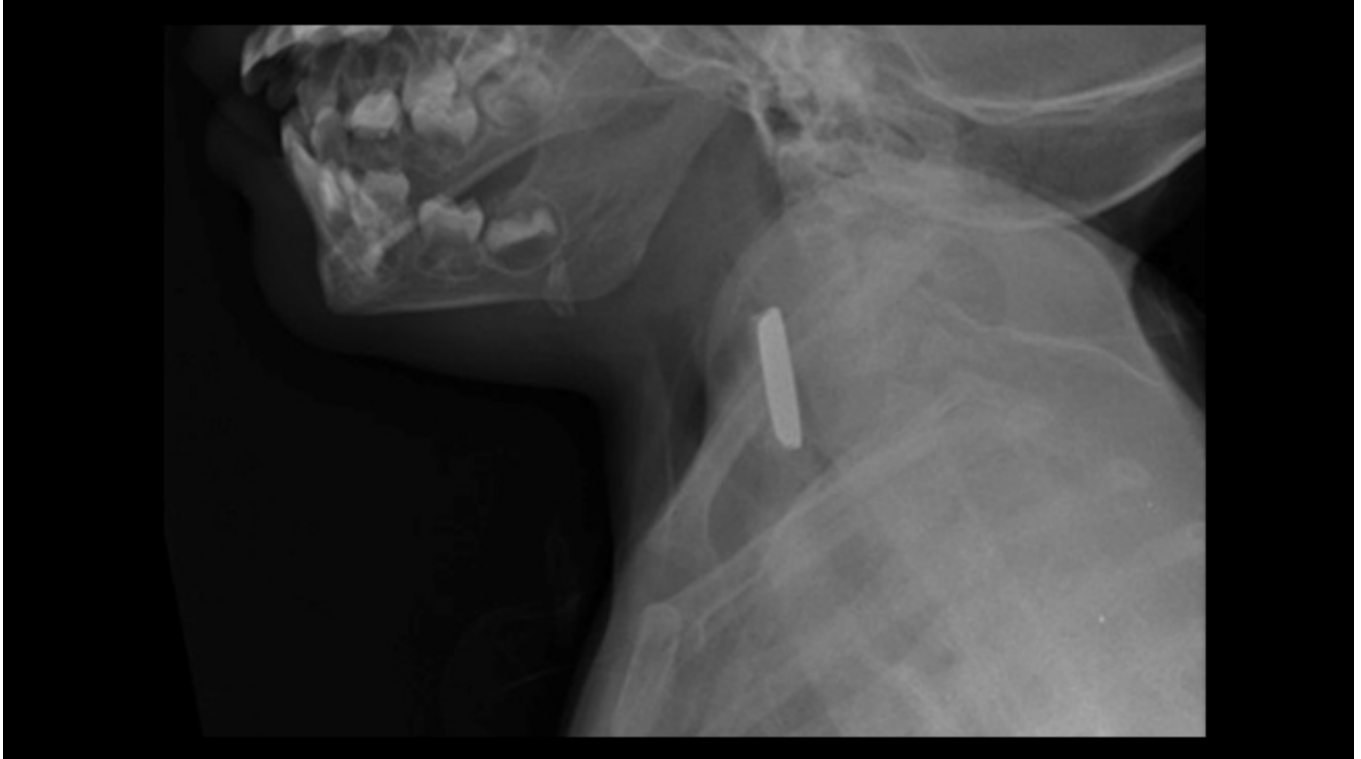

CASO 2 RESPUESTAS

- A. Moneda impactada
- B. Pila impactada
- C. Cuerpo extraño no identificable en el esófago cervical

CASO 2 RESPUESTAS CORRECTA

- B. Pila impactada

Comentarios: En la Rx lateral se observa un cuerpo extraño en el esófago cervical, la morfología con una cara mas grande que la otra y el borde biselado sugieren una pila tipo moneda, se hizo endoscopia de urgencia extrayendo el objeto, en estos casos hay que proceder de inmediato porque estos objetos liberan un contenido corrosivo que pueden producir esofagitis severas.

CASO 3

Ingresa con dolor abdominal de dos semanas de evolución, con náuseas, vómitos, hipertermia verpestina con sudoración profusa, el dolor es espontáneo y a la palpación en el epigastrio donde se aprecia una masa palpable de bordes imprecisos.



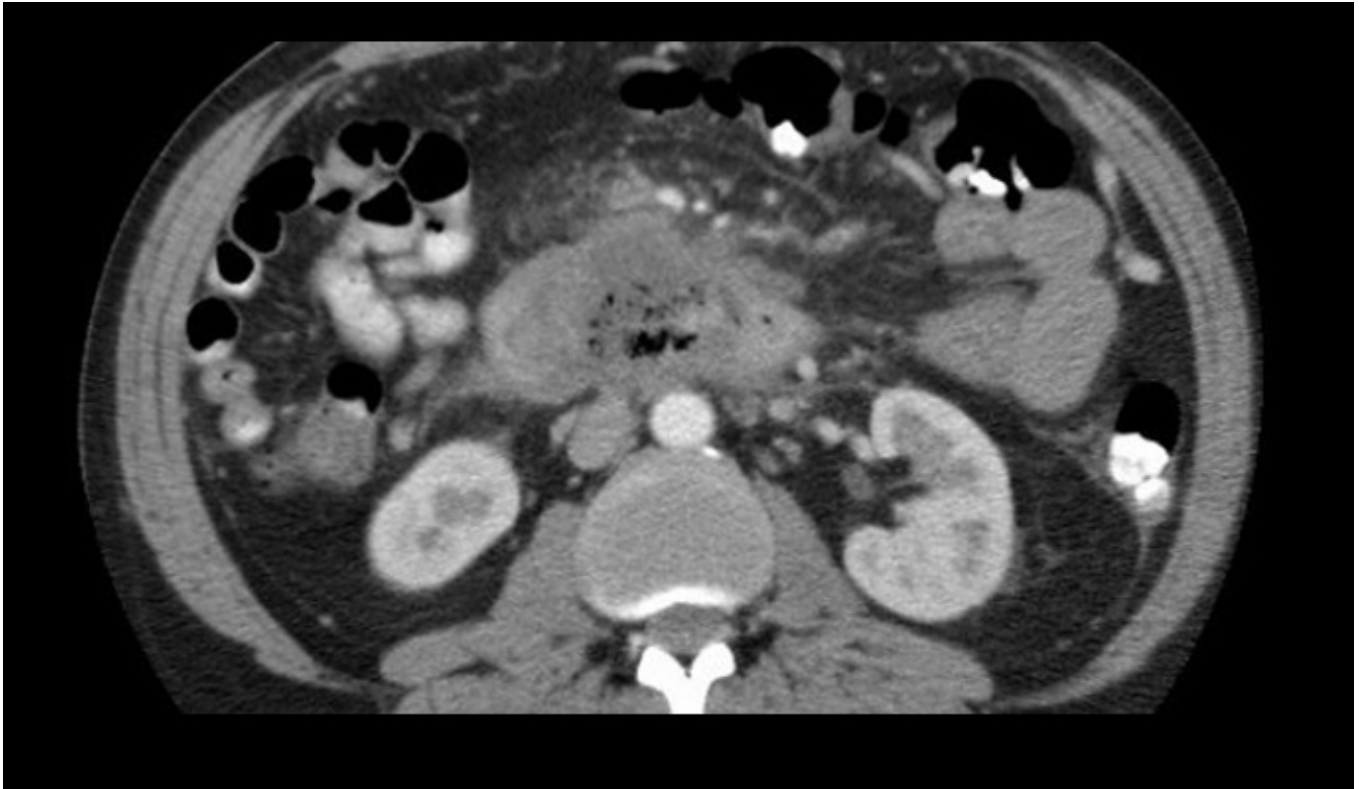

CASO 3 RESPUESTAS

- A. Aneurisma disecante de la aorta abdominal
- B. Neoplasia de páncreas
- C. Pseudoquiste de páncreas
- D. Absceso del páncreas

CASO 3 RESPUESTA CORRECTA

- D. Absceso del pancreas

Comentarios: Se observa una masa grande en el espacio pancreático con áreas focales hipodensas múltiples en su parte central y posterior, se trata de un absceso pancreático con bacterias productoras de gas, una complicación grave de la pancreatitis aguda.

Tweet

  Click para volver

Revista Gen © 2015 Todos los derechos reservados.

Powered by Soluciones ToadSoft, C.A. (<http://www.solucionestoadsoft.com>)

Síguenos en...



(<https://www.facebook.com/sovegastro>)



(<https://twitter.com/SOVEGASTRO>)