



[\(index.php\)](#)

GONZALEZDJC@GMAIL.COM [↗](#) [Salir](#) ([index.php?](#)

[desac=cXJmbnBndmlu](#))



[\(contacto.php?sec=contacto\)](#)

IMAGEN GEN GASTROPEDIATRICA

Autor(es): Dianora Navarro,

Volumen 69 - Número 1 / Tipo de Artículo: Imagen pediátrica del trimestre

12/01/2016 - (Leído: 27 veces)

Caso 1

- Lactante de 3 meses, con llanto e irritabilidad durante 12 horas. Luego, evacuaciones líquidas, con cambios en la coloración hasta ser de aspecto negruzco.
- A las 24 horas, distensión abdominal, dolor y defensa muscular. Tacto rectal: escasa heces y contenido hemático. PCR negativa y neutrofilia 70%. Radiografía simple de abdomen: contenido neumático en ángulo esplénico. Ecosonograma abdominal: contenido ecomixto en asas delgadas y colon, se observa peristaltismo. A las 48 horas rectorragia franca, y descenso de Hb 10,5 gr% a 9 gr%.

- **Colonoscopia:** mucosa rectal y sigmoidea con edema y pérdida del patrón vascular, estando conservado hasta ciego. En todo el trayecto, vesículas y nódulos umbilicados con erosiones y úlceras.

Se trata de:

1. Invaginación intestinal
2. Proctocolitis alérgica
3. Colitis bacteriana





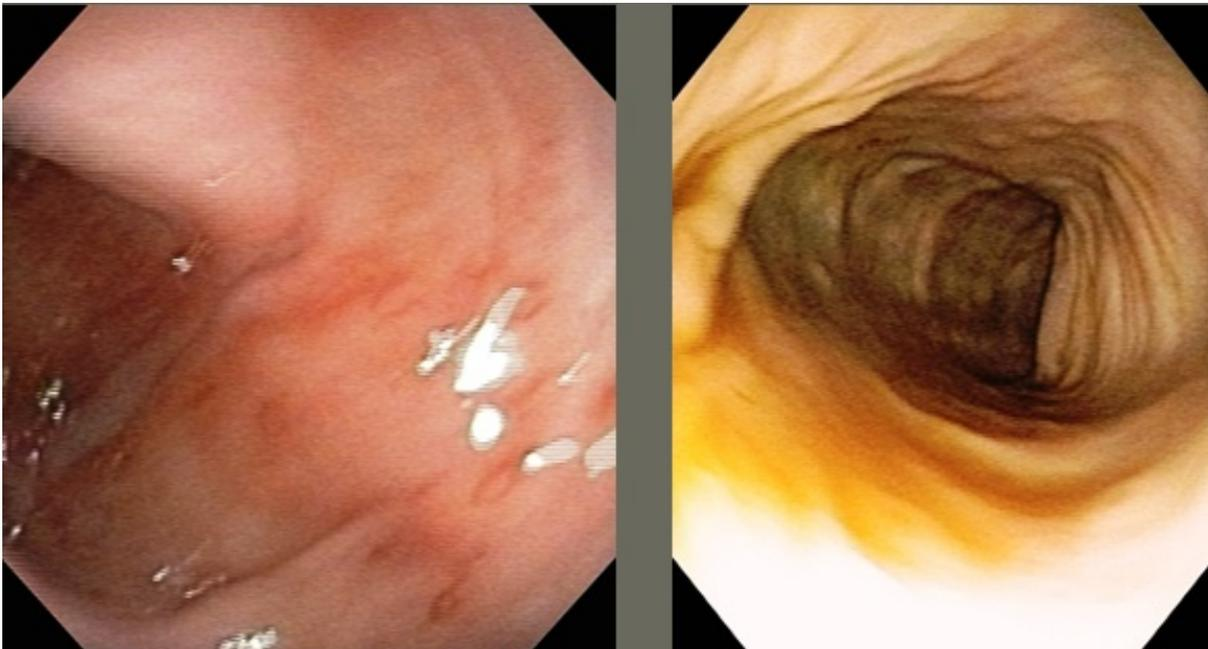

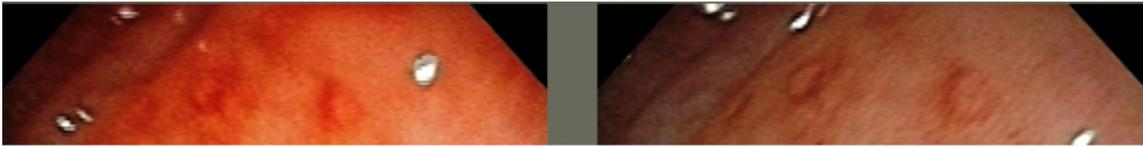

Conclusión:

Proctocolitis alérgica

Tweet

[↩ Click para volver](#)

Revista Gen © 2015 Todos los derechos reservados.

Powered by Soluciones ToadSoft, C.A. (<http://www.solucionestoadsoft.com>)

Síguenos en...

  (<https://www.facebook.com/sovegastro>)   (<https://twitter.com/SOVEGASTRO>)