

Hallazgo intraoperatorio de hernia de Amyand: reporte de caso y revisión de literatura.

Delia Buitrago^{1,2}, *Susan Rojas-Rivas*^{2,3}, *Aguasanta González-Delatorre*⁴
y *Guillermo Terán-Ángel*⁴

¹ Servicio de Cirugía General Hospital Sor Juana Inés de La Cruz, Mérida, Venezuela.

² Centro Médico Quirúrgico Sinergia, Mérida, Venezuela.

³ Servicio de Cirugía General Hospital II San José de Tovar, Tovar, Venezuela.

⁴ Facultad de Medicina de la Universidad de Los Andes, Mérida, Venezuela.

Palabras clave: hernia de Amyand; hernioplastia; apendicectomía; hernia inguinal; caso clínico.

Resumen. La hernia de Amyand es la hernia inguinal que contiene el apéndice cecal en su interior. Es una entidad poco frecuente y de hallazgo operatorio. En este reporte se describe el caso de un adulto mayor con tumoración blanda, aumento de volumen progresivo en región inguinal derecha y dolor reductible en el reposo. En el acto quirúrgico se encontró saco herniario y, en su interior, apéndice cecal aumentado de tamaño, con signos de inflamación. Se realizó apendicectomía. Se reintrodujo el saco herniario y se reparó la pared posterior del conducto inguinal (técnica mixta de Lichtenstein con Bassini). La evolución postoperatoria fue satisfactoria.

Intraoperative finding of Amyand's hernia: case report and literature review.*Invest Clin* 2023; 64 (2): 226 – 232**Keywords:** Amyand's hernia; hernioplasty; appendectomy; inguinal hernia; case report.

Abstract. Amyand's hernia is an inguinal hernia that contains the cecal appendix inside. It is a rare entity and its discovery is generally made intraoperatively. We present the case of a older male adult, with a soft tumor, with progressive increase in volume, in the right inguinal region accompanied by local pain, reducible at rest. During surgery, a hernial sac was found with an enlarged cecal appendix inside it, with signs of inflammation. An appendectomy was performed. The hernia sac was reintroduced and the posterior wall of the inguinal canal was repaired (Lichtenstein and Bassini mixed technique). Postoperative evolution was satisfactory.

*Recibido: 28-11-2022**Aceptado: 14-01-2023***INTRODUCCIÓN**

La hernia de Amyand es el hallazgo del apéndice cecal dentro de una hernia inguinal ¹. Su incidencia es baja, entre 0,2 y 2%, y su hallazgo ocurre por lo general en la etapa intraoperatoria y con mayor frecuencia en hombres ². La incidencia de complicaciones como perforaciones o abscesos es aún menor, alrededor del 0,1%, pueden ser causadas por el aumento de la presión intraabdominal y la consecuente compresión del apéndice, provocando isquemia y aumento de la replicación bacteriana ³.

El diagnóstico preoperatorio de esta entidad es difícil, pues no cursa con signos o síntomas específicos, presentándose generalmente como una hernia inguinal derecha irreductible. En aquellos casos en que se asocia a apendicitis aguda, puede cursar con distensión y dolor abdominal, náuseas y vómitos ³. El manejo quirúrgico es variable en función del tipo de hernia. La clasificación de Losanoff-Basson ⁴ que toma en cuenta el estado inflamatorio del apéndice, sugiere procedimientos que van desde la simple

reducción de la hernia, en los casos en que el apéndice esté normal, hasta apendicectomía con laparotomía exploratoria en casos de apendicitis aguda asociada a sepsis abdominal ⁵.

En Venezuela son escasos los reportes de hernia de Amyand, encontrándose solo 6 casos publicados ^{3, 6-8}, por lo que los hallazgos de esta patología son de gran interés. Se presenta el caso de un paciente masculino de 61 años de edad, con hallazgo intraoperatorio de hernia de Amyand tipo I, realizado en el Centro Médico Sinergia, Mérida, Venezuela.

Presentación de caso

Caso clínico: paciente masculino de 61 años de edad, con enfermedad actual de año y medio de evolución, caracterizado por aumento de volumen en región inguinal derecha, acompañado de dolor de leve intensidad al esfuerzo físico, reductible a la sedestación. Al examen físico no se evidenciaron signos de flogosis. El paciente no cursó con signos de obstrucción intestinal.

Antecedentes personales: hipertensión arterial, controlado con valsartán 160 mg

OD + hidroclorotiazida 12,5 mg OD. Niega diabetes mellitus y asma. Refiere alergia a la penicilina. Niega intervenciones quirúrgicas y patologías oncológicas.

Paraclínicos preoperatorios: hemoglobina 16,1 g/dL, hematocrito 44%, leucocitos 7.600 / μ L, hemáties 5.360/ μ L, neutrófilos 63,1%, linfocitos 30%, plaquetas 244.000/ μ L, TP 13,5 s (control: 12,6 s), TPT 33,4 s (control: 32,4 s), glicemia basal 98,1 mg/dL, urea 20,5 mg/dL, creatinina 0,81 mg/dL.

Hallazgos imagenológicos: el ultrasonido de piel y partes blandas reportó protrusión de asa intestinal a través del anillo inguinal superficial derecho, posterior a maniobras de Valsalva (Fig. 1).

Es conducido a cirugía en septiembre de 2022, bajo diagnóstico preoperatorio de hernia inguinal indirecta derecha. Se realizó profilaxis antibiótica con cefalosporina de 1ra generación.

Transoperatorio: se procedió a la disección del contenido del conducto inguinal derecho, identificándose saco herniario, lipoma pre-herniario y cordón espermático. Se abrió el saco herniario observándose, en

primera instancia, el apéndice cecal (Fig. 2) aumentado de tamaño, con múltiples bandas formando adherencias sobre el saco herniario y el mesoapéndice, el cual se encontraba engrosado. El ciego se hallaba adherido a la pared del saco herniario; se liberaron las adherencias. Se realizó la apendicectomía ápico-basal + invaginación del muñón apendicular en zetaplastia. Se utilizó la maniobra de Chatle⁹. Se reintrodujo el saco herniario previa disección y se reparó la hernia con la pared posterior del conducto inguinal y el ligamento inguinal. Se efectuó una técnica mixta de Lichtenstein con Bassini¹⁰. Se realizaron controles médicos a los 8 y 15 días del procedimiento, evidenciándose un adecuado proceso de cicatrización sin complicaciones durante el posoperatorio mediato.

DISCUSIÓN

La hernia de Amyand es el hallazgo del apéndice cecal inflamado o no, dentro de una hernia inguinal. Es llamada así por Claudius Amyand, quien describió esta entidad en un niño de 11 años con una apendicitis perfo-

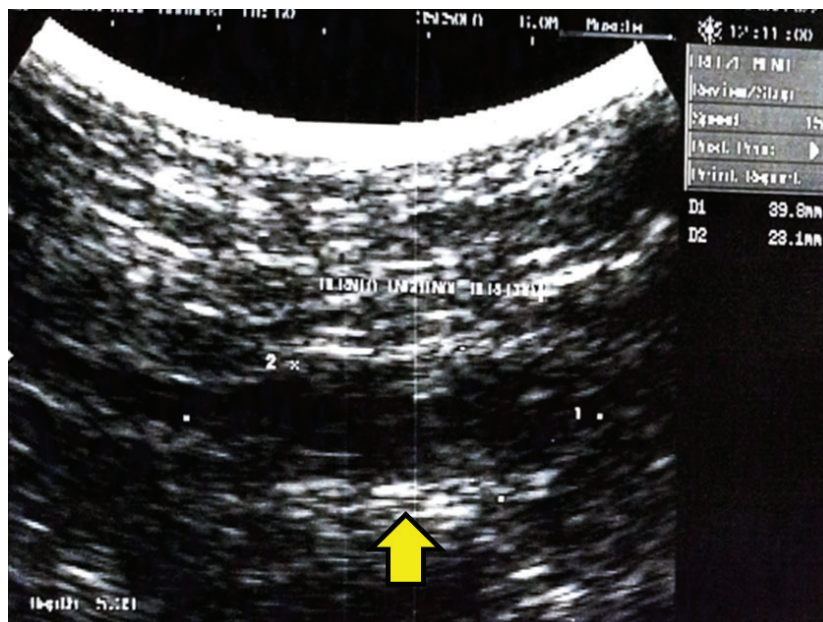

Fig. 1. Ultrasonido de piel y partes blandas de región inguinal derecha. Se utilizó un transductor de 6.0 Megahercios multifrecuencia. Se evidenció imagen hipoeoica de 4,0 cm x 2,3 cm.

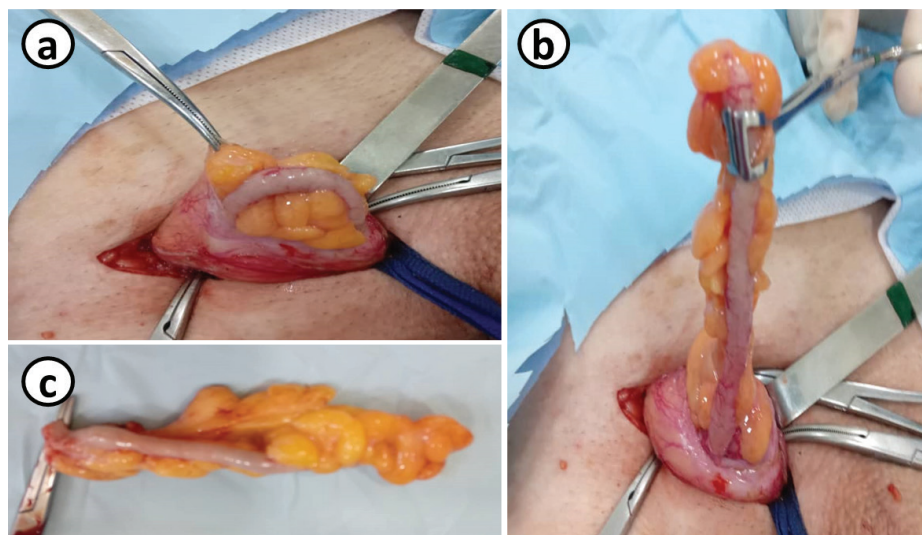

Fig. 2. Hernia de Amyand. a) Disección de saco herniario. b y c) Apéndice cecal.

rada dentro del saco de una hernia inguinal, realizando exitosamente, por primera vez, una apendicectomía a través del abordaje de la ingle ¹¹. El primer reporte de un apéndice cecal sin inflamación dentro de una hernia inguinal fue realizado por René-Jacques Croissant de Garengéot en 1731 ¹².

Hutchinson en 1993 ¹³, realizó una disertación sobre la conducta a tomar frente a una hernia de Amyand con un apéndice no inflamado. Los argumentos a favor de la apendicectomía “profiláctica o reglada” implican una disminución de la morbimortalidad y de costos, sin aumento del riesgo quirúrgico y anestésico; tampoco supone mayor complejidad quirúrgica la extirpación del apéndice a través del saco.

Además, debe considerarse que aunque el apéndice no revele signos macroscópicos de inflamación, no se pueden descartar signos microscópicos causados por la compresión e isquemia del cuello herniario⁷. Los argumentos en contra, plantean un incremento del riesgo de complicaciones sépticas dada la resección de un órgano con contenido fecal; riesgo derivado de convertir una cirugía limpia, como lo es la hernioplastia inguinal, en una cirugía limpia contaminada, como la apendicectomía ⁸. Hutchinson

también reportó casos que cursaron con apendicitis aguda postoperatoria, debido a la manipulación del apéndice asintomático durante la herniorrafia; por ello se puede plantear la apendicectomía como una alternativa favorable. No obstante, dicho abordaje y conducta continúa siendo un tema controversial en la actualidad y prácticamente queda bajo criterio de cada cirujano.

En 2018, se reportó un caso de hernia de Amyand tipo 1 en un paciente masculino de 80 años de edad, a quien se le realizó apendicectomía pese a no estar indicada según la clasificación de Losanoff y Basson; sin embargo, se planteó dicha conducta para reducir el riesgo de futura reintervención quirúrgica ¹⁴.

En Venezuela, la frecuencia de la hernia de Amyand es mayor en la edad adulta, en promedio a los 55 años (Tabla 1); sin embargo, en la literatura se reporta que es tres veces más probable el diagnóstico en niños que en adultos dada la permeabilidad del proceso peritoneo-vaginal ¹⁵. En la Tabla 1 también se muestra que la mayor incidencia ocurre en hombres (67%), como se describe ampliamente. Es llamativo que en Venezuela se realizó apendicectomía en el 83% de los casos.

Tabla 1
Casos de hernias de Amyand reportados en Venezuela.

Autores	Edad	Sexo	Tipo	Apendicectomía	Técnica
López 2015 ⁷	56	M	T2	Sí	Lichtenstein
Lujan y col. 2016 ⁸	18	M	T1	Sí	Halsted I
	55	F	T1	Sí	Lotheissen - Mc Vay
	66	F	T1	No	Lotheissen - Mc Vay
Jaramillo y col. 2020 ³	65	M	T3	Sí	Cierre preperitoneal - Pouchet
Amato y col. 2021 ⁶	62	M	T1	Sí	Laparoscopia - Veress

M = masculino, F = femenino.

El síntoma más común fue el aumento de volumen, generalmente acompañado de dolor en la región inguinal, tal como ocurrió en el paciente del presente caso. La literatura coincide en que, al examen físico, se pone en evidencia la irreductibilidad de la hernia; sin embargo, en este caso era reductible a la sedestación.

En relación a las complicaciones que pueden derivar de esta hernia, se han descrito apéndice perforado o absceso intraabdominal, fascitis necrosante de la región anterior de la pared abdominal, orquiepidimitis o absceso testicular, y rara vez, trombosis arterial in situ. Se reporta una mortalidad del 6-15% ².

El diagnóstico preoperatorio es difícil; por clínica, habitualmente se manifiesta como una hernia inguinal derecha irreductible y, en caso de asociarse apendicitis aguda, los síntomas típicos suelen estar ausentes. En relación a las técnicas de imagen, estas tampoco tienen buena sensibilidad ni especificidad para hacer el diagnóstico; sin embargo, hay escasos reportes de diagnóstico por imagen de manera incidental ¹⁶ aunque casi siempre se trata de un hallazgo intraoperatorio. Es importante tener en consideración los diagnósticos diferenciales tales como hernia encarcerada, estrangulada, hernia de Richter, adenitis inguinal, epididimitis aguda, orquiepidimitis, hidrocele agudo, torsión testicular, entre otros ⁸.

La clasificación de la hernia de Amyand fue propuesta por Losanoff y Basson, y modificada por Rikki (Tabla 2). Según esta clasificación, el abordaje quirúrgico depende del estado del apéndice evidenciado durante el transoperatorio. El caso en estudio se clasificó como una hernia tipo 1, dada la ausencia de apendicitis aguda. En cuyo caso el manejo más ampliamente descrito consiste en reducción de la hernia y reparación con malla; sin embargo, en pacientes jóvenes se recomienda la apendicectomía. No obstante, el manejo quirúrgico debe determinarse contextualizando al paciente y tomando en consideración, además del estado del apéndice, factores como las características de la hernia y presencia de comorbilidades. El paciente del caso presentado, fue un adulto mayor, hipertenso, en quien se procedió a realizar apendicectomía, dada la evidencia de cambios tróficos y signos de inflamación debidos a un proceso crónico de daño mecánico ejercido por el ciego que se hallaba adherido, formando parte del saco herniario.

Con base en lo anteriormente descrito, se puede concluir que la hernia de Amyand es una entidad poco frecuente e infradiagnosticada, hecho favorecido por la tendencia actual de reducir el contenido herniario sin apertura del saco. La forma de presentación clínica es similar a la de una hernia inguinal atascada, por lo que debe sospecharse siempre que se tenga una patología herniaria derecha con leucocitosis y neutrofilia.

Tabla 2Clasificación de Rikki de la hernia de Amyand a partir de la clasificación de Losanoff y Basson ^{4, 17, 18}.

Clasificación	Descripción	Manejo quirúrgico
Tipo 1	Apéndice normal dentro de una hernia inguinal	Reducción de hernia, reparación con malla, apendicectomía en pacientes jóvenes
Tipo 2	Apendicitis aguda dentro de una hernia inguinal, sin sepsis abdominal	Apendicectomía por hernia, reparación primaria de hernia, sin malla
Tipo 3	Apendicitis aguda dentro de una hernia inguinal, pared abdominal o sepsis peritoneal	Laparotomía, apendicectomía, reparación primaria de hernia, sin malla
Tipo 4	Apendicitis aguda dentro de una hernia inguinal, patología abdominal relacionada o no	Manejar como hernia de los tipos 1 a 3, investigar o tratar la segunda patología según corresponda
Tipo - 5a	Apéndice normal dentro de una hernia incisional	Apendicectomía a través de hernia, reparación primaria de hernia incluyendo malla
Tipo - 5b	Apendicitis aguda dentro de una hernia incisional, sin sepsis abdominal	Apendicectomía por hernia, reparación primaria de hernia
Tipo - 5c	Apendicitis aguda dentro de una hernia incisional, pared abdominal o sepsis peritoneal o en relación con una cirugía previa	Manejar como hernia tipo 4

Financiamiento

Esta investigación no recibió financiamiento de ningún ente público o privado.

Conflicto de competencia

Los autores de esta investigación no tienen ningún conflicto de interés o competencias.

Números ORCID de los autores

- Delia Buitrago:
0000-0001-8337-4080
- Susan Rojas-Rivas:
0000-0002-6544-2630
- Águasanta González-Delatorre:
0000-0003-3871-2014
- Guillermo Teran Ángel:
0000-0002-2684-2308

Contribución de los autores

- DB: Manejo clínico quirúrgico, concepción y elaboración del caso clínico.
- SRR: Manejo clínico quirúrgico, concepción y revisión del caso clínico.
- AGD: Manejo clínico del caso, concepción y elaboración del manuscrito.
- GTA: Concepción, elaboración del manuscrito, revisión de literatura.
- Todos los autores participaron en la revisión crítica del artículo y en la aprobación de la versión final del manuscrito.

REFERENCIAS

1. Manatakis DK, Tasis N, Antonopoulou MI, Anagnostopoulos P, Acheimastos V, Papa-georgiou D, Fradelos E, Zoulamoglou M, Agalianos C, Tsiaoussis J, Xynos E. Revisiting Amyand's Hernia: A 20-year systematic review. *World J Surg.* 2021;45(6):1763-70. DOI: 10.1007/s00268-021-05983-y

2. **Desai G, Suhani, Pande P, Thomas S.** Amyand's hernia: Our experience and review of literature. *Arq Bras Cir Dig* 2017;30(4):287-8. DOI: 10.1590/0102-6720201700040014.
3. **Jaramillo Y, Galíndez L, Morales A, Soto G, Guevara D, Yoris C.** Hernia de Amyand tipo 3. Reporte de caso. *Revista Venezolana de Cirugía* 2020;73(1):14-7. DOI: 10.48104/RVC.2020.73.1.1
4. **Losanoff JE, Basson MD.** Amyand hernia: a classification to improve management. *Hernia* 2008;12(3):325-6. DOI: 10.1007/s10029-008-0331-y
5. **Garagliano JM, Jaramillo JD, Kopecky KE, Knowlton LM.** Amyand hernia: considerations for operative approach and surgical repair. *Trauma Surg Acute Care Open* 2020;5(1):e000466. DOI: 10.1136/tsaco-2020-000466.
6. **Amato L, Evoli LP, Volpi G, Cesari M, Valeri M.** Amyand's hernia during laparoscopic hernioplasty. Case report: Appendix in a recurrent hernia sac. *Revista Venezolana de Cirugía* 2021;74(2). DOI: 10.48104/RVC.2021.74.2.9
7. **Lopez F.** Reporte de un paciente con Hernia de Amyand. *Correo Científico Médico de Holguín* 2015;19(1):153-159.
8. **Lujan R, Tamayo M.** Hernia de Amyand. Presentación de tres casos. *Clínica Popular Simón Bolívar. Mariara. Carabobo. Venezuela.* *Archivos del Hospital Universitario "General Calixto García"* 2016;4(1):56-65.
9. **Cheatle GL.** An operation for inguinal hernia. *Proc R Soc Med.* 1922;15(Surg Sect):13-14.
10. **Towfigh S.** Inguinal hernia: four open approaches. *Surg Clin North Am* 2018; 98(3):623-636. DOI: 10.1016/j.suc.2018.02.004.
11. **Hiatt J, Hiatt N.** Amyand's hernia. *N Engl J Med* 1988 318(21):1402. DOI: 10.1056/NEJM198805263182120.
12. **González-Alcolea N, Martínez-Arrieta F, Lucena JL, Jiménez-Cubedo E, Sánchez-Turrión V.** De Garengéot's hernia: Incarcerated femoral hernia containing the vermiform appendix. Report of two cases and literature review. *Cir Esp Mar* 2017 95(3):177-178. DOI: 10.1016/j.ciresp.2016.08.005.
13. **Hutchinson R.** Amyand's hernia. *J R Soc Med* 1993 86(2):104-105.
14. **Perrotti S, Bosco D, Miano D, Amico A, Latino R, Di Cataldo A.** Incarcerated Amyand's hernia: A case report. *Int J Surg Case Rep* 2018;51:265-267. DOI: 10.1016/j.ijscr.2018.08.064
15. **Ivanschuk G, Cesmebasi A, Sorenson EP, Blaak C, Loukas M, Tubbs SR.** Amyand's hernia: a review. *Med Sci Monit* 2014;20:140-146. DOI: 10.12659/MSM.889873.
16. **Moya-Sánchez E, Fernández-Navarro L, García-Espinosa J.** Hernia de Amyand: diagnóstico mediante radiología. *Cirugía Andaluza* 2017;28(4):286-287.
17. **Singal R, Gupta S.** "Amyand's Hernia" - Pathophysiology, role of investigations and treatment. *Maedica (Bucur)* 2011 Oct;6(4):321-327.
18. **Singal R, Mittal A, Gupta A, Gupta S, Sahu P, Sekhon MS.** An incarcerated appendix: report of three cases and a review of the literature. *Hernia* 2012;16(1):91-97. DOI: 10.1007/s10029-010-0715-7.